TRUNG THẤT

Là khoang trong lồng ngực giữa hai ổ màng phổi, chứa hầu hết các thành phần quan trọng của lồng ngực.

I. GIỚI HẠN:

- + **TRƯỚC**: sau xương ức
- + **SAU**: trước thân các ĐS ngực
- + **TRÊN**: Lỗ trên lồng ngực, thông với nền cổ
- + **DƯỚI**: cơ hoành
- + **HAI BÊN**: lá thành màng phổi trung thất



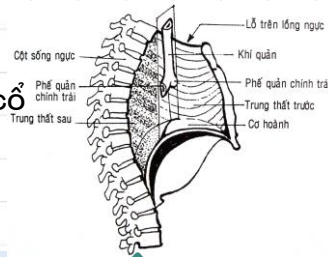

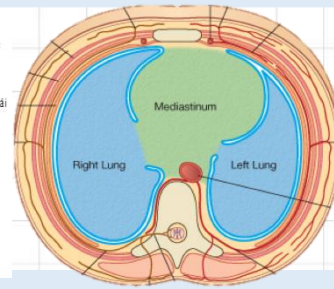

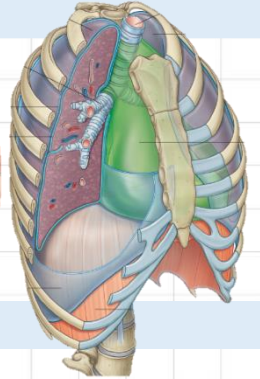

II. PHÂN KHU:

4 KHU:

- Trung thất trên: phía trên mặt phẳng ngang ngay trên màng ngoài tim, ➔ **ngang khe gian T4-5, và góc x.ức**
- Trung thất trước: hẹp, trước màng ngoài tim và sau x.ức ➔ **chứa ít mô Ikết, hạch BH.**
- Trung thất giữa: chứa tim, màng ngoài tim.
- Trung thất sau: sau tim và màng ngoài tim.



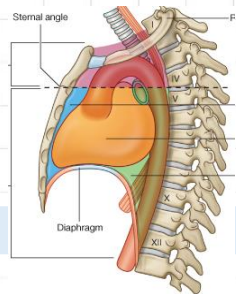

III. TRUNG THẤT TRÊN

Trung thất trên chứa:

1. Tuyến ức
2. KQ - PQ chính
3. Cung ĐMC
4. Các thân TM tay đầu
5. Các dây TK hoành

1. TUYẾN ỨC:

- **Nguồn gốc**: từ phần bụng của túi hầu thứ tư.
- **Kích thước**: Tuyến ức phát triển rất lớn ở trẻ em, đạt kích thước tối đa lúc 13, 14 tuổi và thoái hóa sau lúc dậy thì.
- **Tuyến ức có hai thùy**: phải và trái, có cấu trúc giống các mô lympho T.
- **Chức năng**: chưa xác định rõ ràng và đang bàn cãi: đóng vai trò quan trọng trong hệ thống miễn dịch.



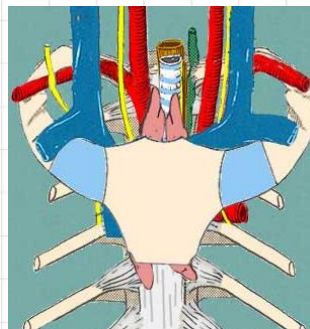

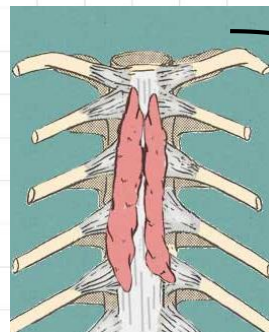

tuyến ức

khí quản - phế quản chính

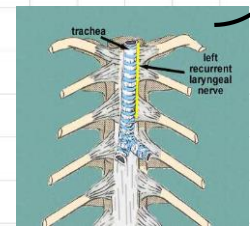

2. KHÍ - PHẾ QUẢN CHÍNH:

- **KQ**: Nối tiếp với thanh quản (**ngang C6**) đi xuống dưới và ra sau theo đường cong của CS hơi lệch sang phải, đến **ĐS N4 - N5**.



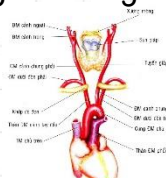

- Dài khoảng 15 cm, ĐK khoảng 12 mm, gồm 16 - 20 sụn hình chữ C nối tiếp nhau, được đóng kín phía sau bởi một lớp cơ trơn: cơ khí quản.
- Từ N₄ hoặc N₅ khí quản phân đôi thành 2 phế quản: chính phải và chính trái.



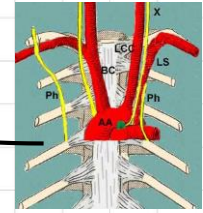

3. CUNG ĐỘNG MẠCH CHỦ:

- Chạy từ trước ra sau và cho ba nhánh lớn chạy lên tới lỗ trên lồng ngực là: **thân ĐM cánh tay đầu, ĐM cảnh chung trái, ĐM dưới đòn trái**

4. CÁC DÂY TK HOÀNH:

- Phát sinh từ một rễ chính là **TK gai sống cổ C4 và hai rễ phụ là TK gai sống cổ C3 và C5**. TK hoành phải và trái đi qua đoạn cổ vào trung thất trên qua lỗ trên lồng ngực.
- **Trong trung thất trên**
 - + TK hoành phải đi bên phải TM chủ trên
 - + TK hoành trái đi giữa ĐM dưới đòn trái và ĐM cảnh chung trái bên ngoài cung ĐM chủ.
- **Xuống trung thất** giữa các TK hoành mỗi bên đi trước các cuống phổi, giữa màng ngoài tim và màng phổi trung thất để đến cơ hoành. Trên đường đi, TK hoành cho các nhánh vào màng phổi trung thất và màng ngoài tim.

4. CÁC THÂN TM TAY ĐẦU:

- nằm ở trước các ĐM.
- **Thân TM tay đầu trái** gần như đi ngang qua trung thất trên
- **Thân TM tay đầu phải** chạy thẳng xuống dưới
- Hai thân hợp lại tạo nên tĩnh mạch chủ trên đổ vào tâm nhĩ phải.



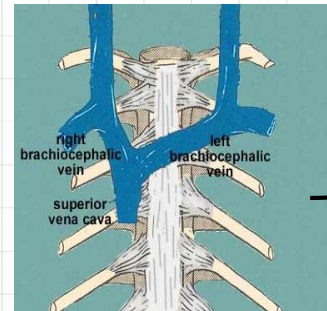

IV. TRUNG THẤT SAU

Trung thất sau chứa:

1. Thực quản.
2. ĐM chủ ngực.
3. Hệ thống TM đơn.
4. Ống ngực.
5. Dây TK lang thang (TK X).
6. Các thân giao cảm ngực.

1. THỰC QUẢN:

- Tiếp theo hầu thanh quản ở cổ
- Xuống ngực vào trung thất trên, ở sau và hơi lệch sang trái khí quản, xuống trung thất sau rồi qua lỗ thực quản của cơ hoành để vào ổ bụng



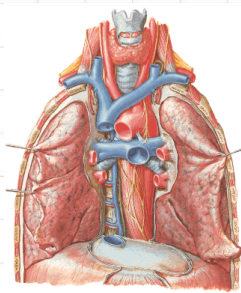

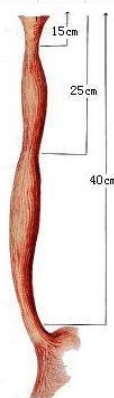

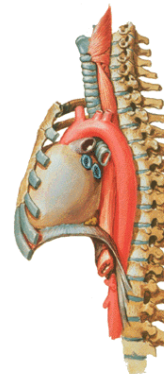

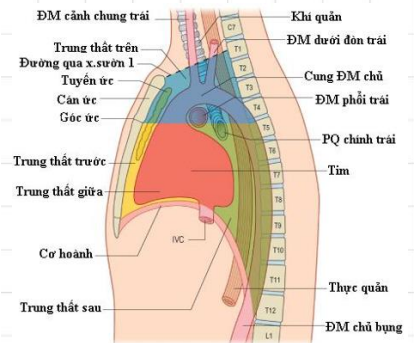

- Nối với dạ dày ở lỗ tâm vị **ngang mức đốt sống ngực N₁₀ hoặc N₁₁.**
- Ống cơ thẳng dẹt, **dài khoảng 23-25cm**
- **3 CHỖ HẸP:**

+ **Chỗ hẹp nhẵn hầu:** Đầu trên, nơi thực quản nối hầu
Ứng với bờ dưới sụn nhẫn => C6

+ **Chỗ hẹp ĐMC:** Ngang mức cung ĐMC và phế quản chính trái
Hẹp nhất => dị vật thường kẹt tại chỗ này

+ **Chỗ hẹp nối với tâm vị dạ dày:** ở đầu dưới

- **Động tác: Nuốt hoàn toàn không theo ý muốn:**

- + 1/3 trên: theo ý muốn
- + 2/3 dưới: không theo ý muốn

- **Cấp máu:**

- + ĐM giáp dưới
- + ĐM chủ ngực
- + ĐM phế quản
- + ĐM vị trái

2. ĐM CHỦ NGỰC:

- Các ĐM phế quản
- Các ĐM trung thất cấp máu cho màng tim
- Các ĐM thực quản
- Các ĐM hoành trên
- 9 cặp ĐM gian sườn đi sát cs => phía sau nhất

3. HỆ THỐNG TM ĐƠN: nối TMC dưới - TMC trên.

TM đơn:

- Hợp bởi TM gian sườn, TM TL lên (P), nhánh TMC dưới, ngang cơ hoành.
- Đi lên sát bờ (P) CS ngực, ngang N4 cong ra trước trên cuống phổi (P) đổ vào TMC trên.
- Nhận 9 TM gian sườn (P) dưới, TM bán đơn, TM bán đơn phụ, thân TM gian sườn (P) trên.
- Ngang mức T4, TM đơn uốn thành 1 cung ra trước và đổ về TM chủ trên.

TM bán đơn:

- Hợp bởi TM gian sườn, TM TL lên (T), nhánh TMC dưới or thận (T). Đi sát bờ (T) CS ngực => x.sườn VII quặt (P) đổ vào TM đơn
- Nhận 5 - 6 TM (T) cuối cùng.

TM bán đơn phụ:

- Do 6-7 TM gian sườn (T) đầu hợp thành. Đi bờ sườn (T) cs => x.sườn VI, quặt (P) đổ vào TM
- Thân TM sườn (P) trên: thân chung 3 TM gian sườn (P) trên cùng, đổ vào TM đơn.
- ➡ Chèn ép => áo choàng phụ nữ: phù nề cổ & phần trên ngực.



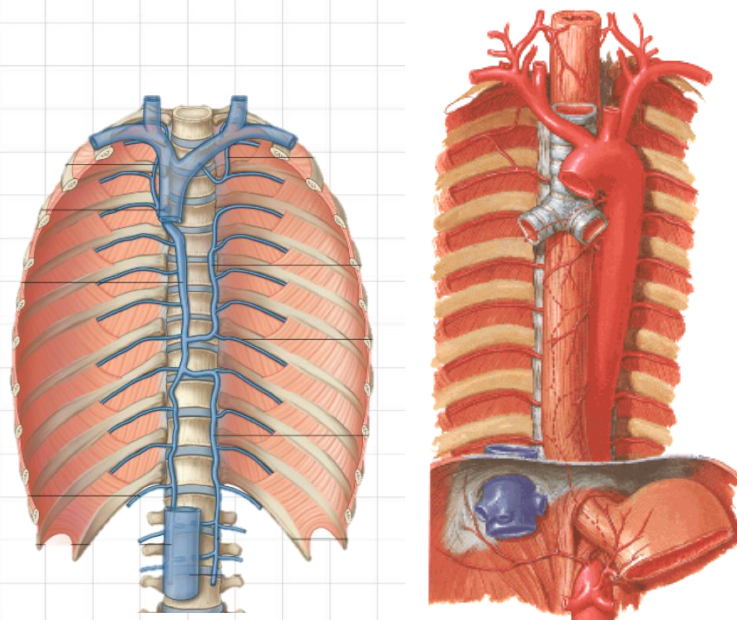

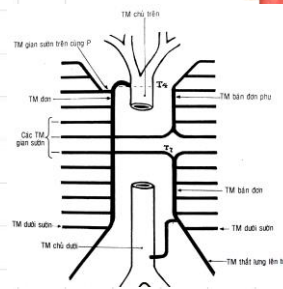

Thân TM gian sườn phải trên:

- Thân chung của ba tĩnh mạch gian sườn phải trên cùng
- Thân này đổ vào tĩnh mạch đơn.

4. ỐNG NGỰC:

- Ống BH lớn nhất cơ thể, nhận BH của cơ thể trừ nửa phải của đầu, cổ, ngực và chi trên phải.
- Bắt đầu từ 2 hoặc 3 thân: thân ruột, thân TL phải, trái ngang N12 hoặc L1
- Bắt nguồn ở dưới cơ hoành (trong ổ bụng) ⇒ phình thành bể dưỡng chấp
 - ➔ qua lỗ ĐMC, tới nền cổ quặt (T) đổ vào hệ lưu TM dưới đòn (T) và TM cảnh trong.
- Không màu hoặc màu hơi trắng.

5. TK LANG THANG (DÂY X):

- Hai dây thần kinh X phải và X trái đi vào trung thất sau ở phía sau hai phế quản chính, tương ứng với thực quản, thì chia làm nhiều nhánh.
- Các nhánh ở hai bên nối với nhau chằng chịt tạo thành đám rối thực quản. Tới gần cơ hoành thì các nhánh lại hợp lại thành hai thân.
 - + Thân trái đi ở mặt trước thực quản
 - + Thân phải đi ở mặt sau thực quản để xuống dạ dày

6. THÂN GIAO CẢM NGỰC:

- Gồm 11 hạch nối nhau bởi các nhánh gian hạch nằm 2 bên cs ngực ngang đầu các xương sườn
 - ⇒ cho nhánh vào mạch, phổi, thực quản
- Có 3 dây tạng : tạng lớn, tạng bé và tạng dưới đi qua cơ hoành xuống bụng vào các hạch của đám rối tạng



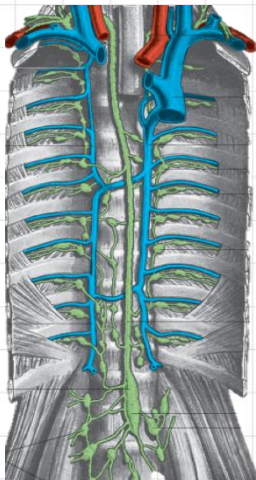

Ống ngực



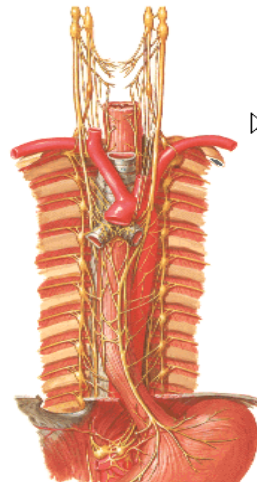

TK X



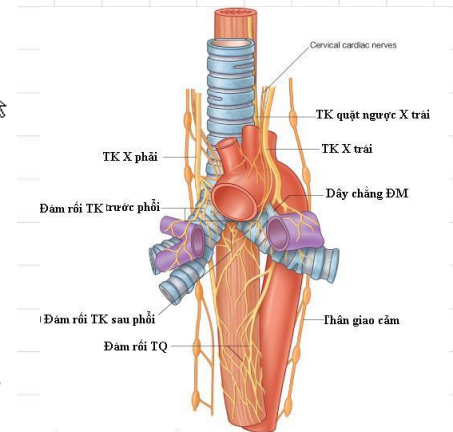

HÌNH: TRUNG THẤT SAU, Nguồn "Atlas Gray's Anatomy"



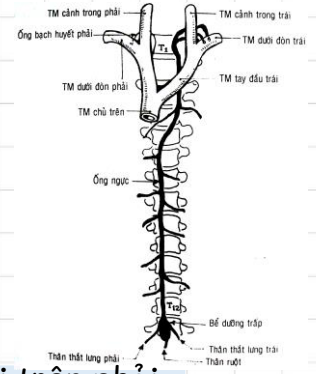

V. LIÊN QUAN CÁC THÀNH PHẦN TRONG TRUNG THẮT SAU

Trung thất sau là một khoang rất hẹp nhưng lại chứa nhiều cấu trúc quan trọng, nên sự sắp xếp và liên quan giữa các thành phần trong trung thất sau là rất mật thiết và chặt chẽ. Nếu lấy thực quản làm mốc thì:

- **Phía trước trên:** là khí quản.
- **Phía trước dưới:** là tâm nhĩ trái, khi nhĩ trái lớn sẽ chèn ép thực quản gây khó nuốt.
- **Phía sau thực quản:** ở giữa là ống ngực, lệch bên trái là động mạch chủ ngực, tĩnh mạch bán đơn, ở hai bên sườn cột sống là các thân giao cảm ngực.
- Tiếp cận với thực quản là thần kinh lang thang, ở đoạn trên là hai thân phải và trái, ở đoạn cuối là trước và sau.



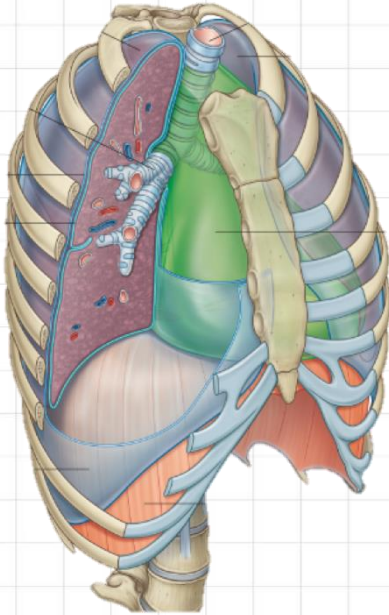

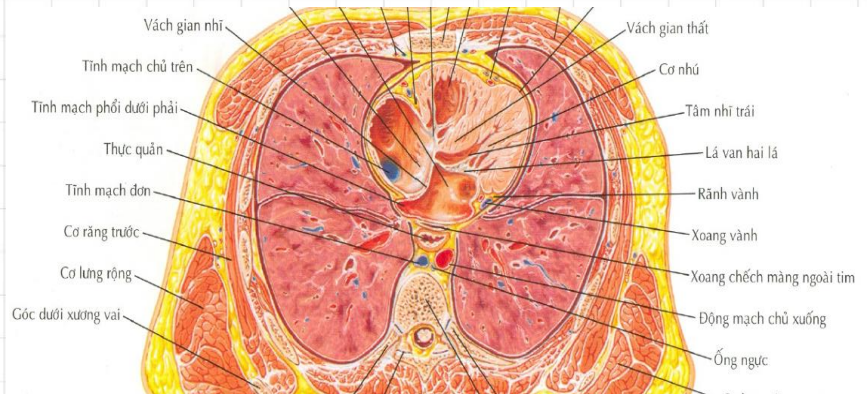

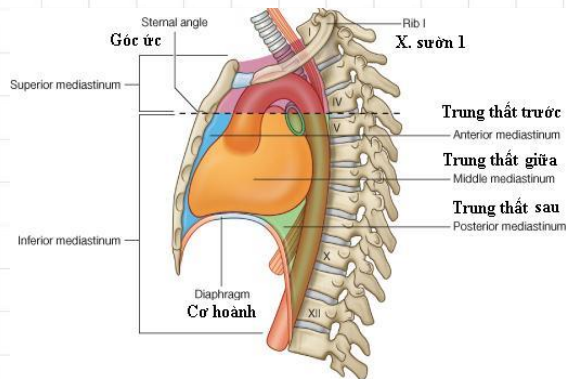

HÌNH: PHẦN KHU TRUNG THẮT

Nguồn "Gray's Anatomy for Students" 2005